右足の裏



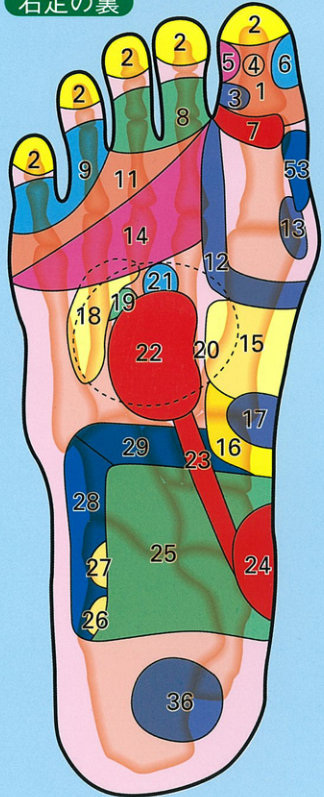

- ① 大脳の左半球
- ② 前頭洞
- ③ 小脳・脳幹
- ④ 脳下垂体
- ⑤ 三叉神経
- ⑥ 鼻
- ⑦ 頸部(首)
- ⑧ 左目
- ⑨ 左耳
- ⑩ 右の僧帽筋
(首の右半分と右肩)
- ⑪ 甲状腺
- ⑫ 副甲状腺
- ⑬ 右の肺と気管支
- ⑭ 胃
- ⑮ 十二指腸
- ⑯ 脾臓
- ⑰ 肝臓
- ⑱ 胆のう
- ⑳ 腹腔神経叢(消化器)
- ㉑ 右副腎
- ㉒ 右腎臓
- ㉓ 右輸尿管
- ㉔ 膀胱
- ㉕ 小腸
- ㉖ 盲腸(虫垂)
- ㉗ 回盲弁
- ㉘ 上行結腸
- ㉙ 横行結腸
- ㉚ 右の生殖腺(卵巣・睾丸)
- ㉛ 頸椎

左足の裏



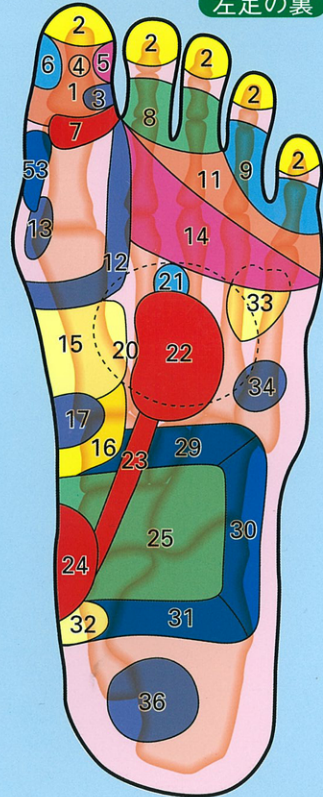

- ① 大脳の右半球
- ② 前頭洞
- ③ 小脳・脳幹
- ④ 脳下垂体
- ⑤ 三叉神経
- ⑥ 鼻
- ⑦ 頸部(首)
- ⑧ 右目
- ⑨ 右耳
- ⑩ 左の僧帽筋
(首の左半分と左肩)
- ⑪ 甲状腺
- ⑫ 副甲状腺
- ⑬ 左の肺と気管支
- ⑭ 胃
- ⑮ 十二指腸
- ⑯ 脾臓
- ⑰ 腹腔神経叢(消化器)
- ⑱ 左副腎
- ㉑ 左腎臓
- ㉒ 左輸尿管
- ㉓ 膀胱
- ㉔ 小腸
- ㉕ 横行結腸
- ㉖ 下行結腸
- ㉗ 直腸
- ㉘ 肛門
- ㉙ 心臓
- ㉚ 脾臓
- ㉛ 左の生殖腺(卵巣・睾丸)
- ㉜ 頸椎